

Remoção Endoscópica de Banda Gástrica Migrada

Costa Santos V., Nunes N., Ávila F., Rego A.C., Pereira J.R., Paz N., Duarte M.A.

Serviço de Gastrenterologia do Hospital do Divino Espírito Santo de Ponta Delgada

Diretora: Dra. Maria Antónia Duarte

XXVIII Reunião Anual NGHD

23 de Novembro de 2013

Remoção Endoscópica de Banda Gástrica Migrada



- Sexo feminino, 40 anos
- Colocação de banda gástrica há 6 anos
- Últimos 2 meses
 - Dor epigástrica
 - Ganho de peso

Remoção Endoscópica de Banda Gástrica Migrada

- Endoscopia Digestiva Alta



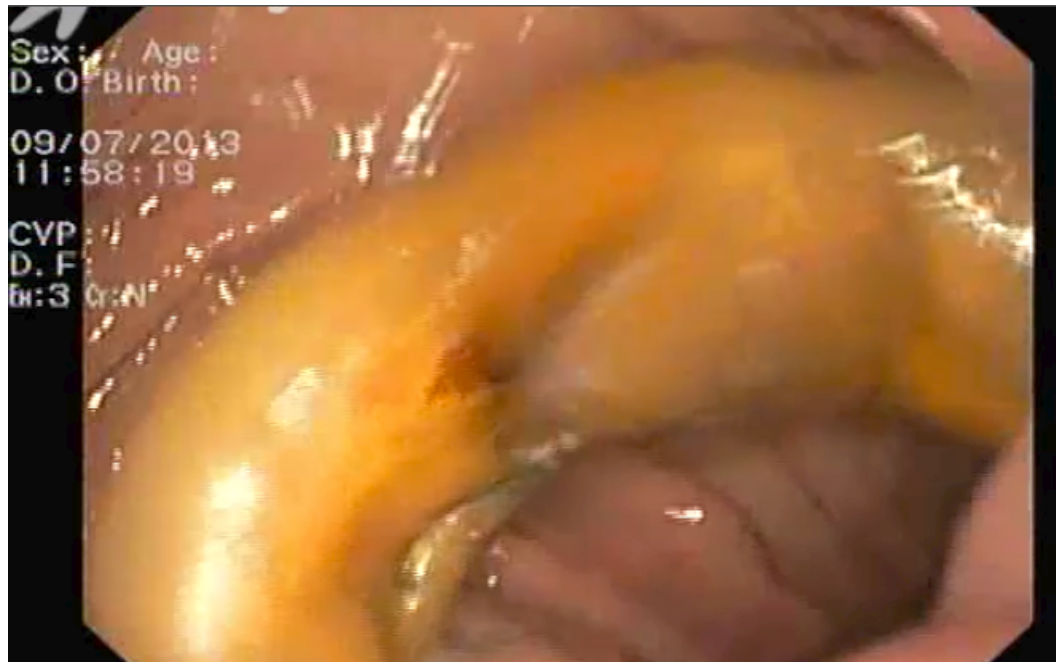

Remoção Endoscópica de Banda Gástrica Migrada



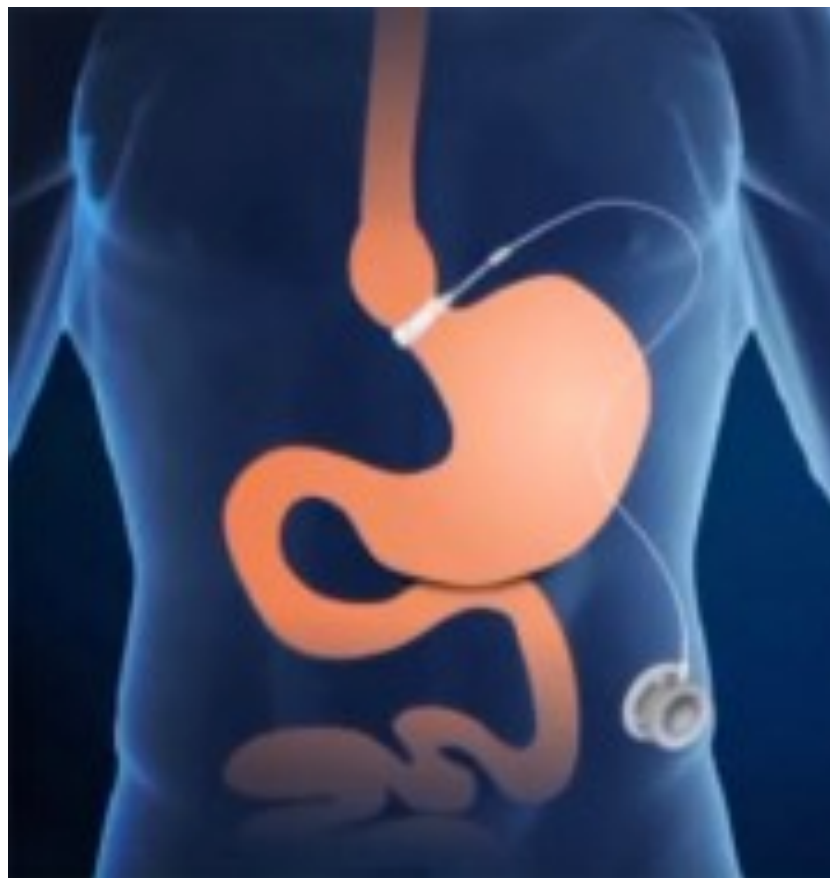

Remoção Endoscópica de Banda Gástrica Migrada



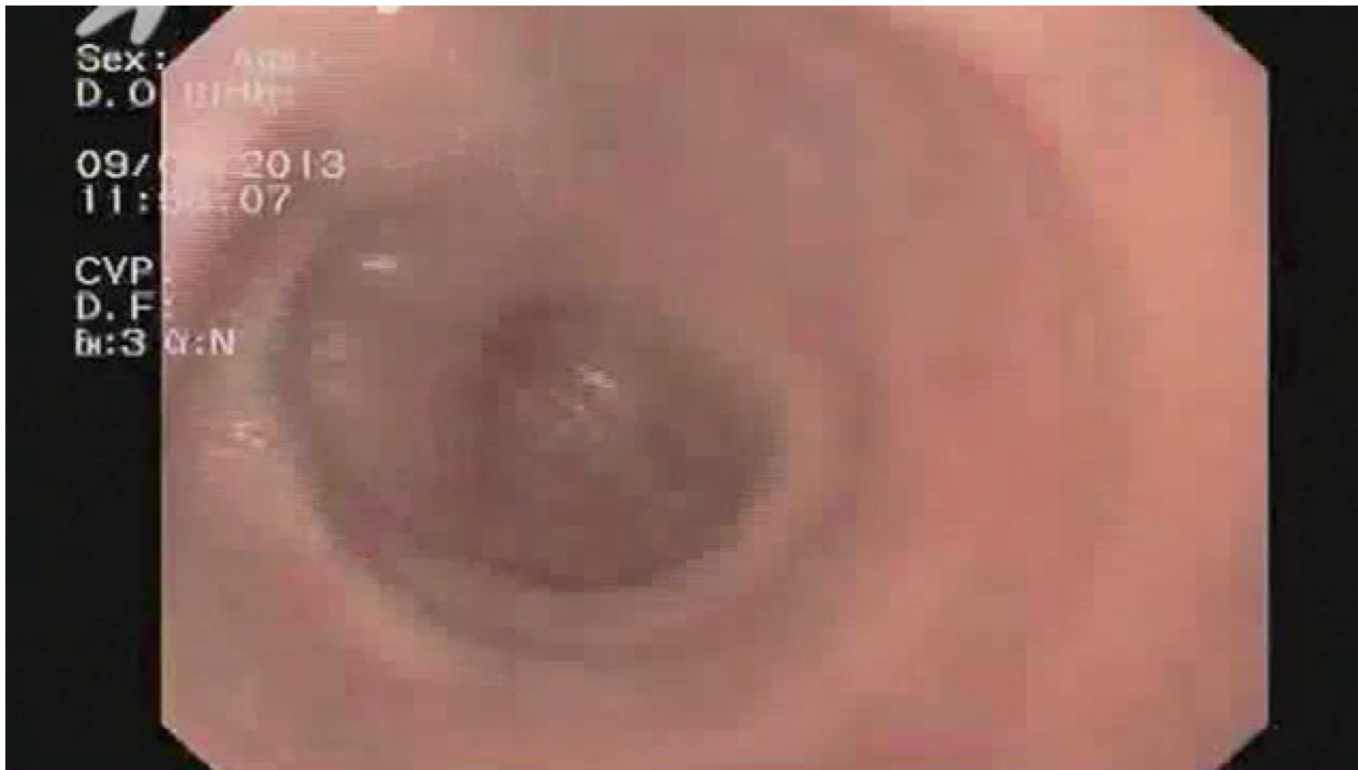

[Ver vídeo](#) (ligação a área reservada no youtube aos sócios NGHD)

Remoção Endoscópica de Banda Gástrica Migrada



- Reiniciou dieta líquida e teve alta no dia seguinte
- Foi submetida a gastrectomia vertical laparoscópica 1 mês depois

Remoção Endoscópica de Banda Gástrica Migrada



- Banda gástrica
 - Erosão e migração intragástrica em 0,5 - 7 % dos casos
 - Resolução até recentemente cirúrgica
- Remoção endoscópica de banda gástrica migrada
 - Método minimamente invasivo, seguro e eficaz