Hospital do Espírito Santo E.P.E. Évora

www.nghd.pt

XXIX
REUNIÃO ANUAL NGHD
Serviço de Gastrenterologia - Hospital Beatriz Ângelo - Loures

14 | 15 de novembro 2014 Hotel Dolce CampoReal

13 de novembro
Curso Anual de Gastrenterologia e Endoscopia Digestiva para Enfermeiros

Hospital Beatriz Ângelo

NGHD

Instantâneo Endoscópico

ESOFAGITE EOSINOFÍLICA – DIAGNÓSTICO DE URGÊNCIA

Sara Pires, Irina Mocanu, Nuno Veloso, Lurdes Gonçalves, Rogério Godinho, Isabel Medeiros

14 de Novembro de 2014

CASO CLÍNICO

- Sexo masculino, 22 anos
- *Deficit* cognitivo ligeiro e história de alergias alimentares e ambientais
- Serviço Urgência (Hospital de Beja): disfagia para sólidos e vómitos com 3 dias de evolução
- Sem alterações relevantes ao exame objectivo e na avaliação analítica
- Radiografia da coluna cervical e Tomografia Computorizada do pescoço:

RADIOGRAFIA E TC DO PESCOÇO

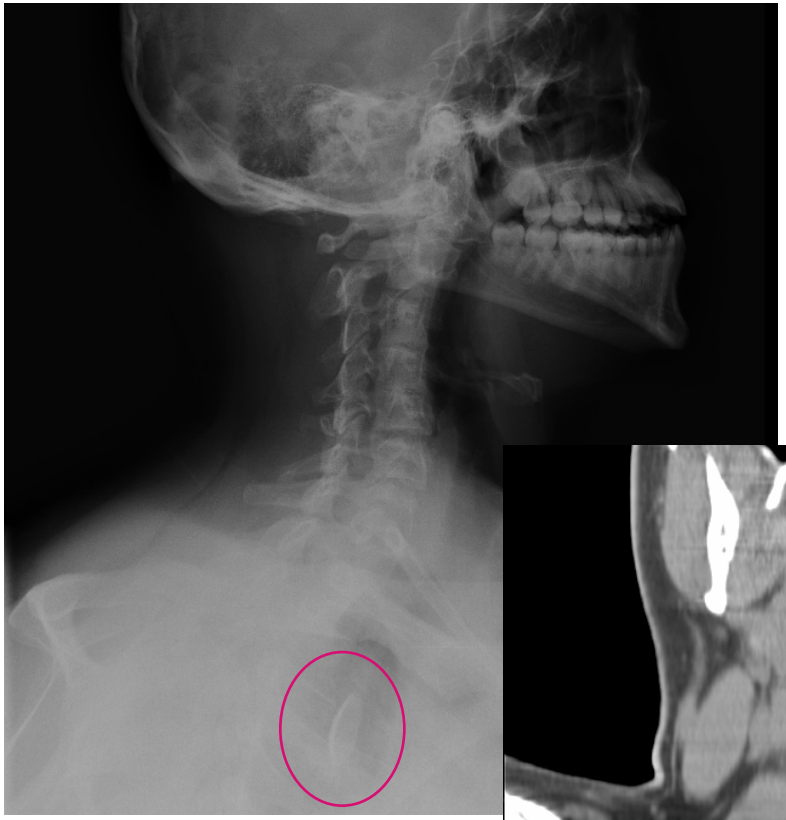

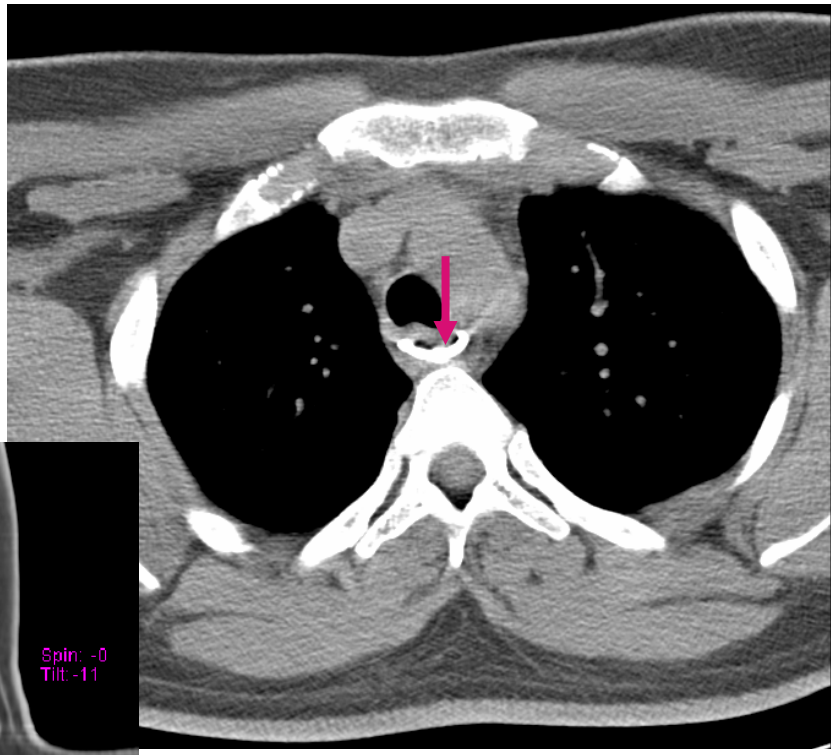

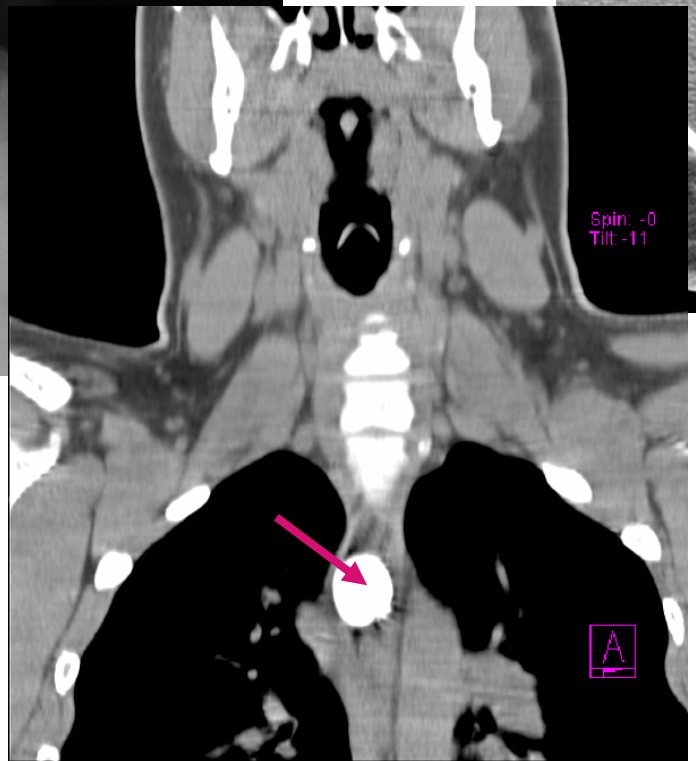

Ingestão acidental de casca de ameijoa

ENDOSCOPIA DIGESTIVA ALTA

- Gastrenterologia do Hospital de Évora para realização de Endoscopia Digestiva Alta

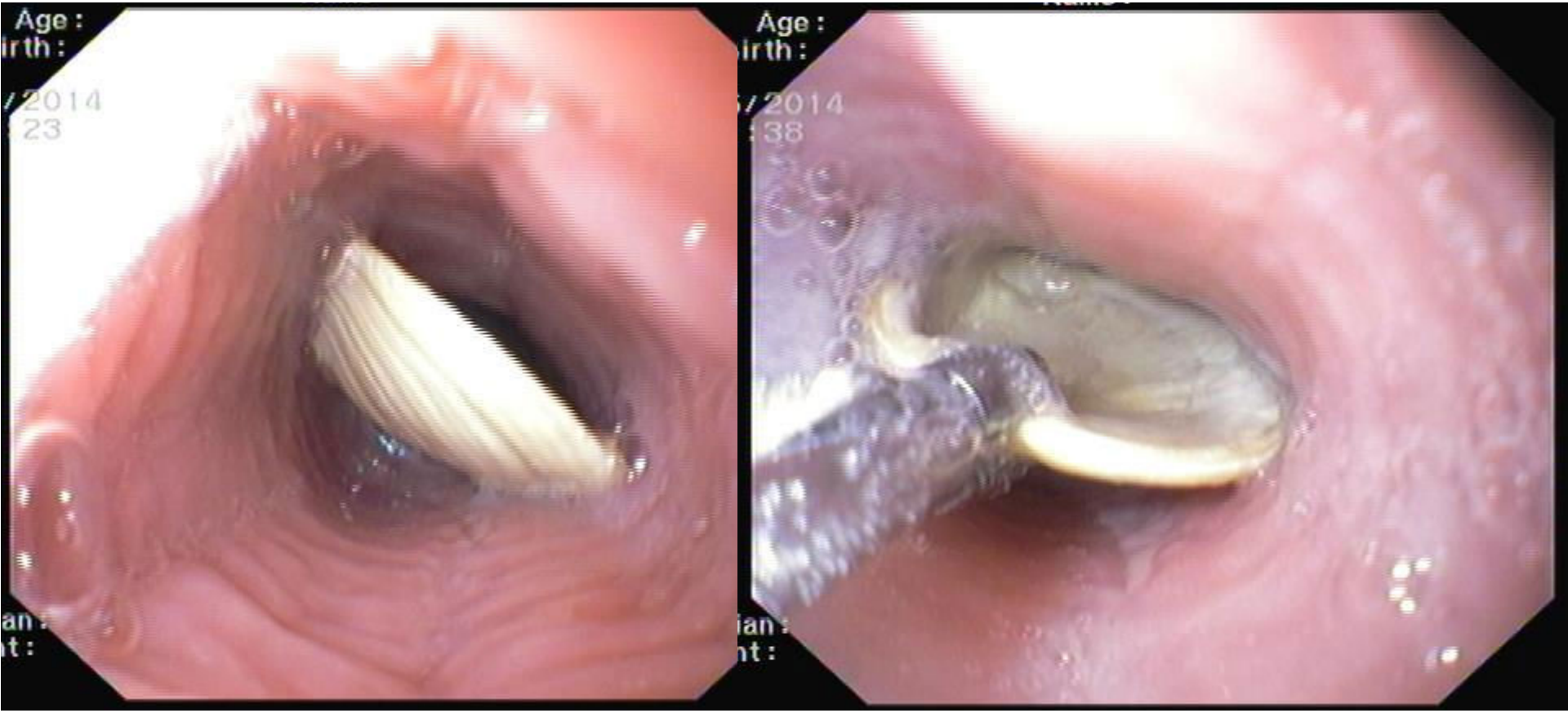

ENDOSCOPIA DIGESTIVA ALTA

- Gastrenterologia do Hospital de Évora para realização de Endoscopia Digestiva Alta

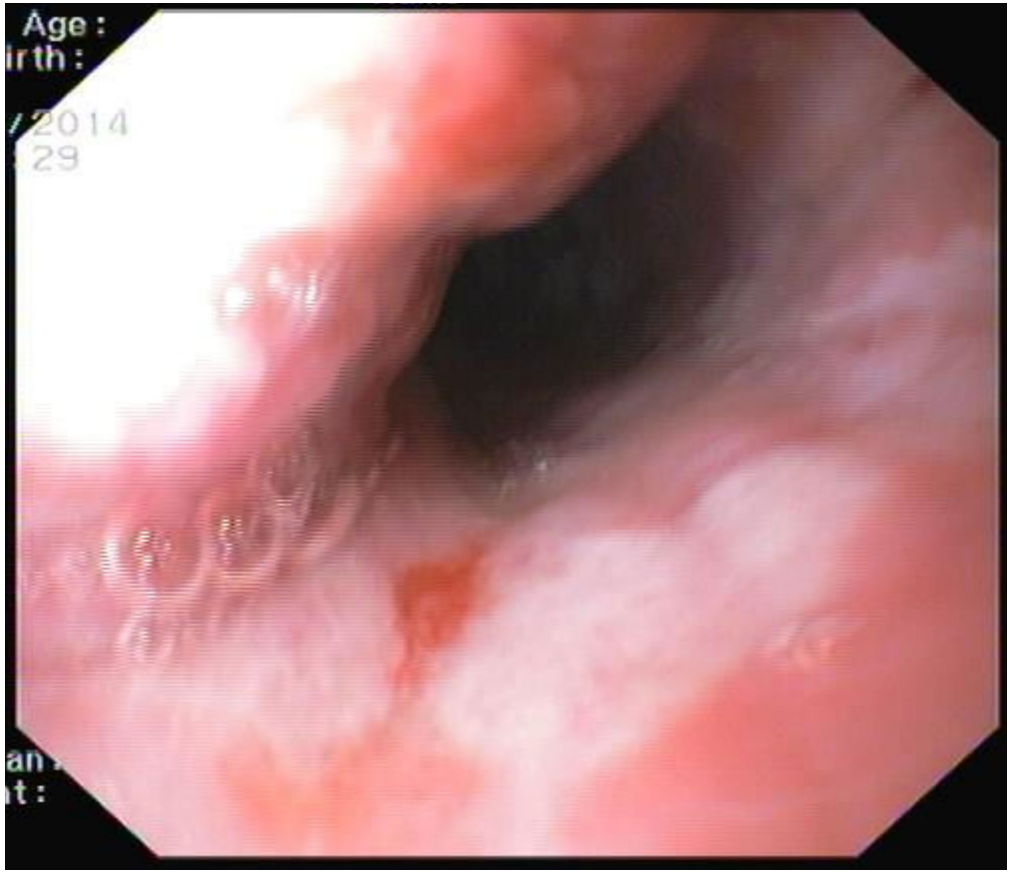

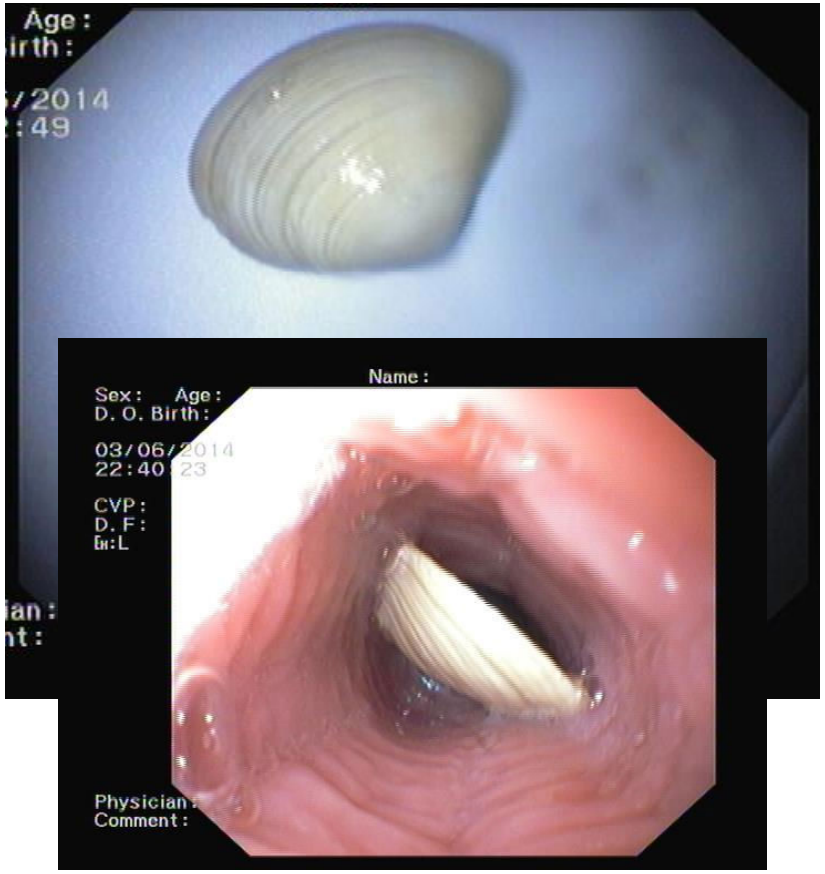

HISTOLOGIA

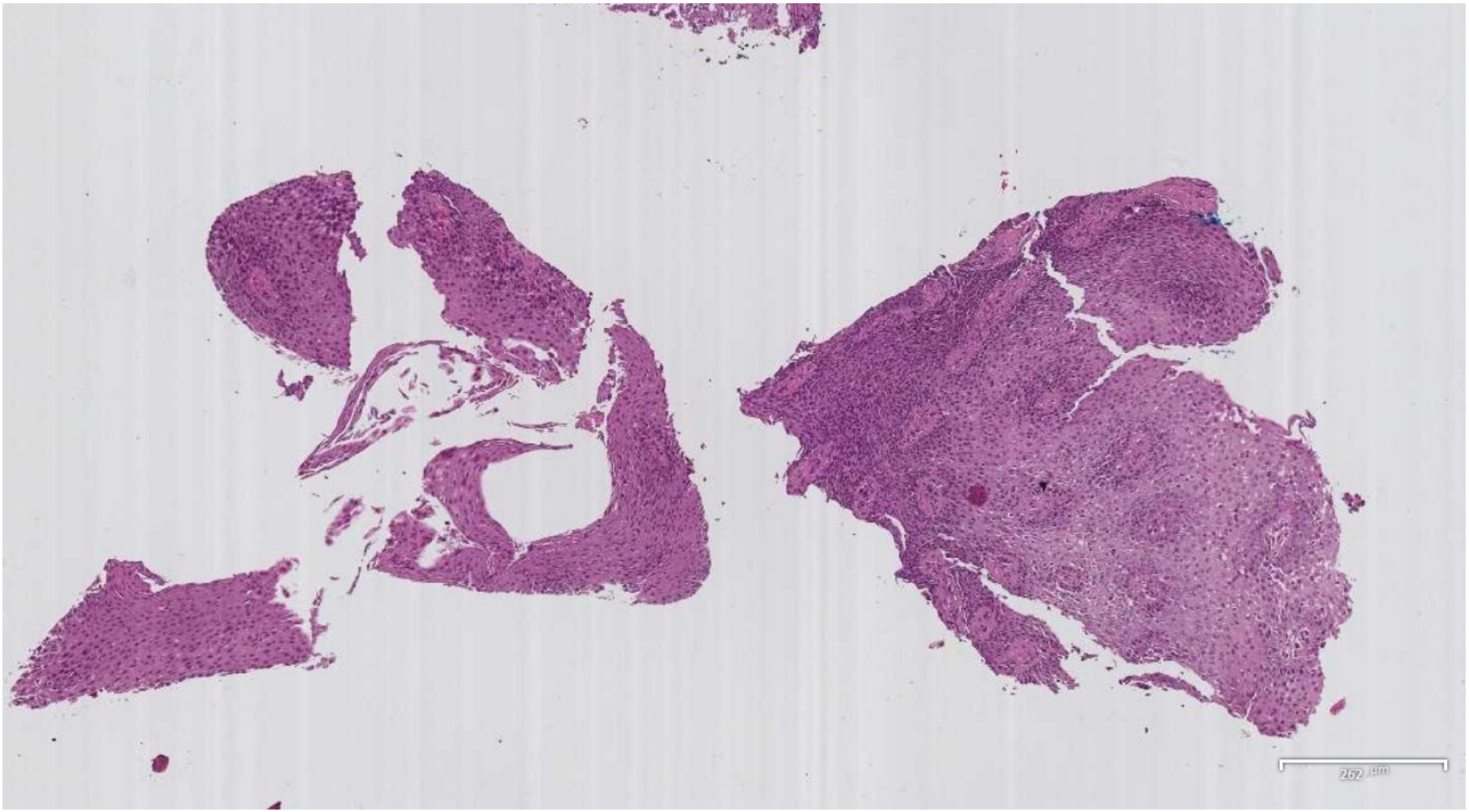

Esofagite Eosinofílica – Diagnóstico de urgência

HISTOLOGIA

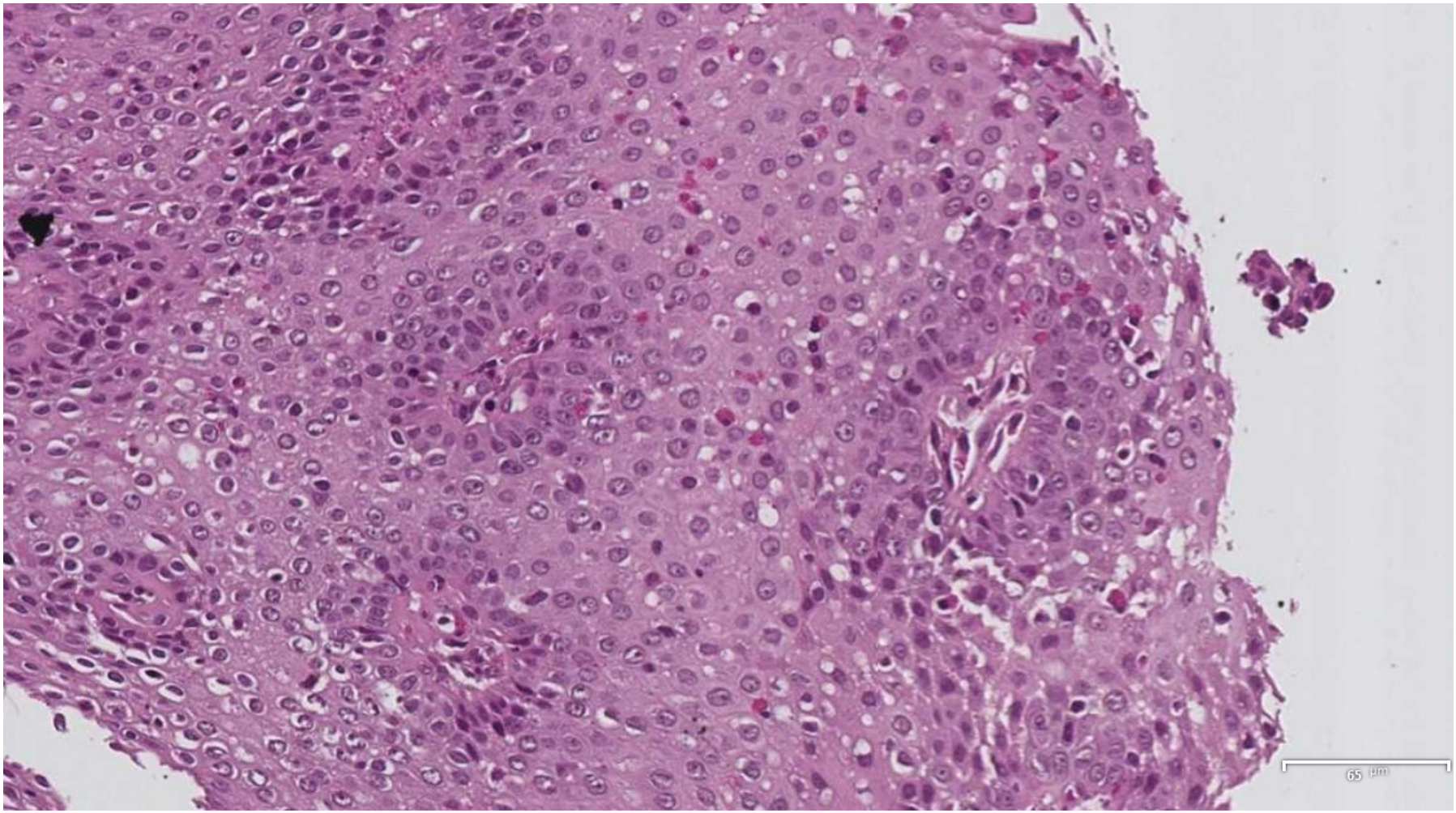

ESOFAGITE EOSINOFÍLICA

- Definição e Diagnóstico
  - Sintomas de disfunção esofágica (disfagia, impacto alimentar…)
  - Biopsias esofágicas com infiltrado inflamatório com predomínio de eosinófilos – persiste após IBP (2-4 biopsias do esófago proximal e distal)
  - Achados endoscópicos: anéis fixos (A), redução calibre/estenoses (B), estrias verticais (C), exsudados (D), fragilidade mucosa (E)

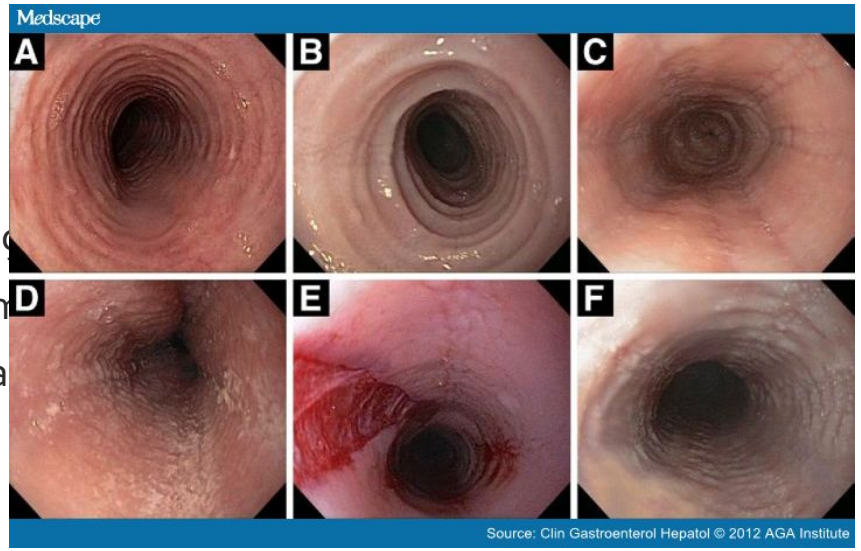

- Tratamento
  - Objectivos: melhoria sintomática e da infiltra
  - Farmacológico: corticoides tópicos - - > sistém
  - Alimentar: eliminação de alergénios alimenta
  - Endoscópico: dilatação de estenoses

ACG Clinical Guideline: Evidence Based Approach to the Diagnosis and Management of Esophageal Eosinophilia and Eosinophilic Esophagitis. 2013