

## Centro Hospitalar de Leiria

Martins C., Barbeiro S., Canhoto M., Arroja B., Gonçalves C., Silva F., Cotrim I., Vasconcelos H.

# Necrosectomia pancreática

## - abordagem multidisciplinar e os seus aspectos práticos

# Caso Clínico

## Identificação

Sexo masculino

70 anos

Caucasiano

## Antecedentes Pessoais

Diabetes mellitus tipo 2

Hipertensão Arterial

Obesidade - grau III

# Caso Clínico

Motivo de internamento no serviço de Gastrenterologia

Pancreatite Aguda severa necrotizante

Evolução clínica

Febre persistente

Distensão abdominal de agravamento progressivo

Massa palpável no hipocôndrio esquerdo

Agravamento dos parâmetros inflamatórios

# Caso Clínico



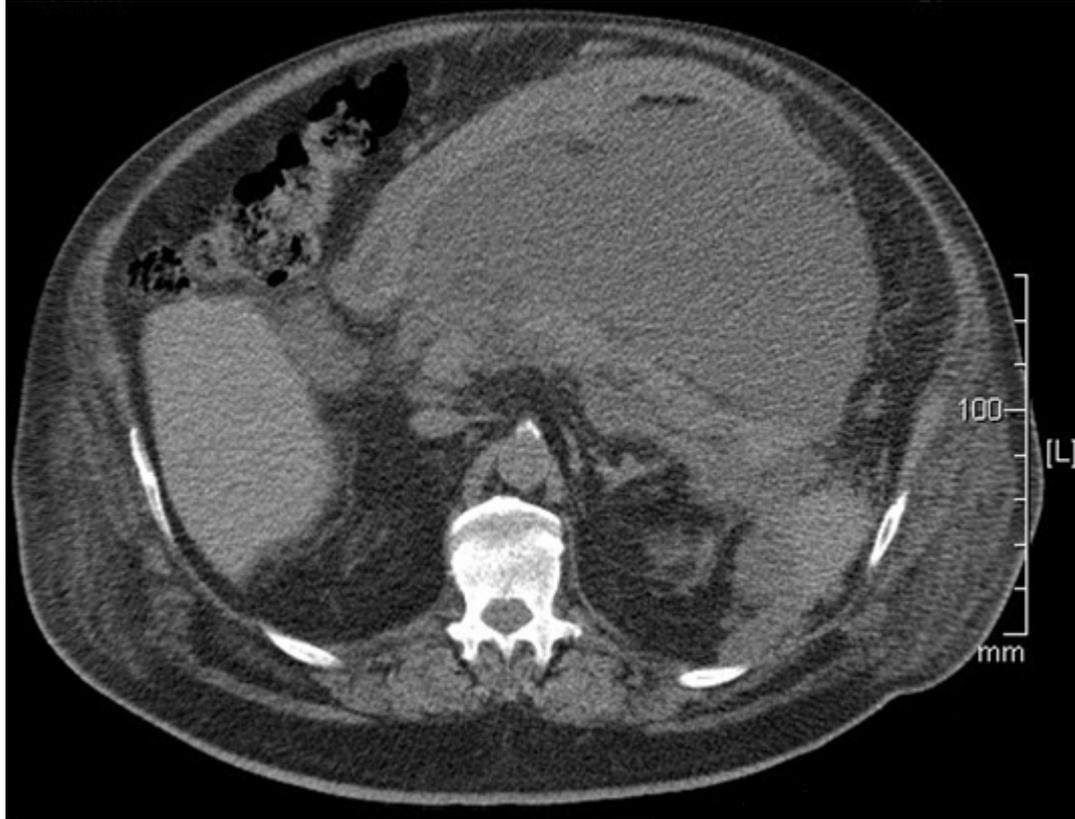

Volumosa colecção peri-pancreática com 20 cm x 11 cm com acentuado empurramento e compressão gástrica

# Caso Clínico

Agravamento clínico

Disfunção Respiratória



Admitido na UCI para suporte intensivo de órgão

# Caso Clínico

Evolução clínica na UCI

Colecção peri-pancreática



*Walled-of necrosis (WON) infectada*

## Abordagem terapêutica

**Tentativa de drenagem percutânea com colocação de dreno guiada por TAC**



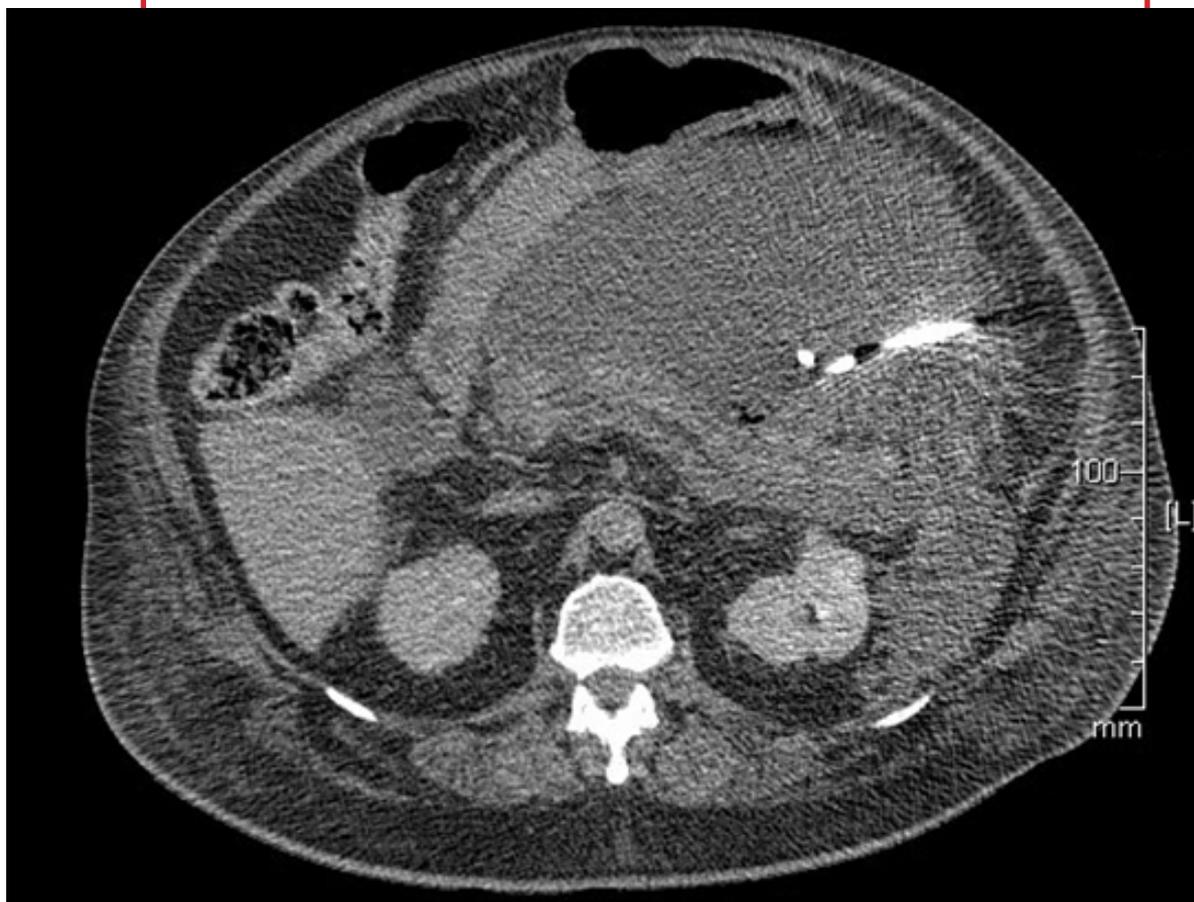

Abordagem terapêutica

## Gastrocistostomia por laparotomia

Lavagem abundante da cavidade quística

Remoção do material necrosado



Melhoria clínica

Transferência para o serviço de Cirurgia

Abordagem terapêutica

Reiniciou quadro febril com parâmetros inflamatórios em elevação

TAC abdominal com persistência de material necrótico infectado



**EDA**

## Abordagem terapêutica

Anastomose gastro-quística da grande curvatura do corpo médio



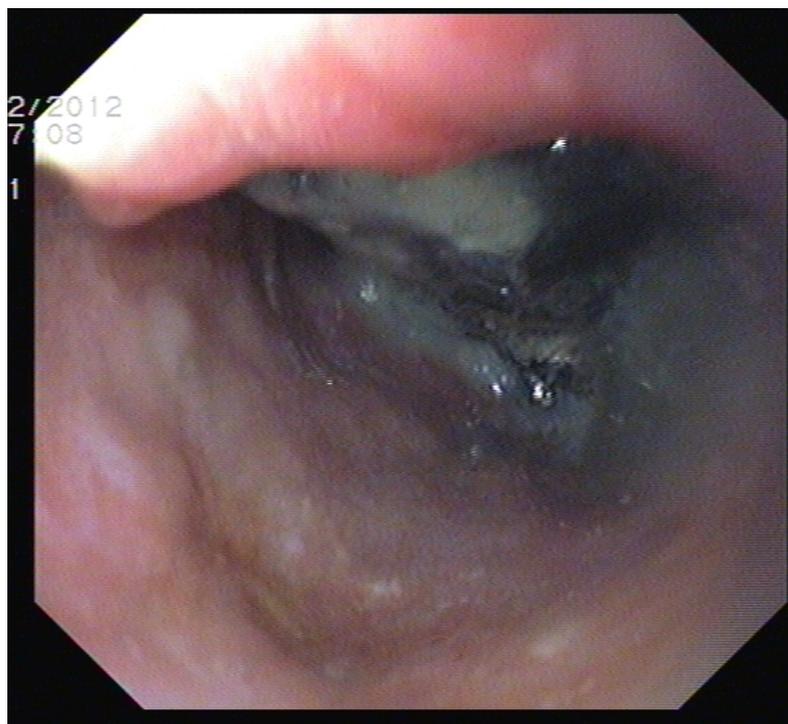

## Abordagem terapêutica

[Ver Vídeo](#)

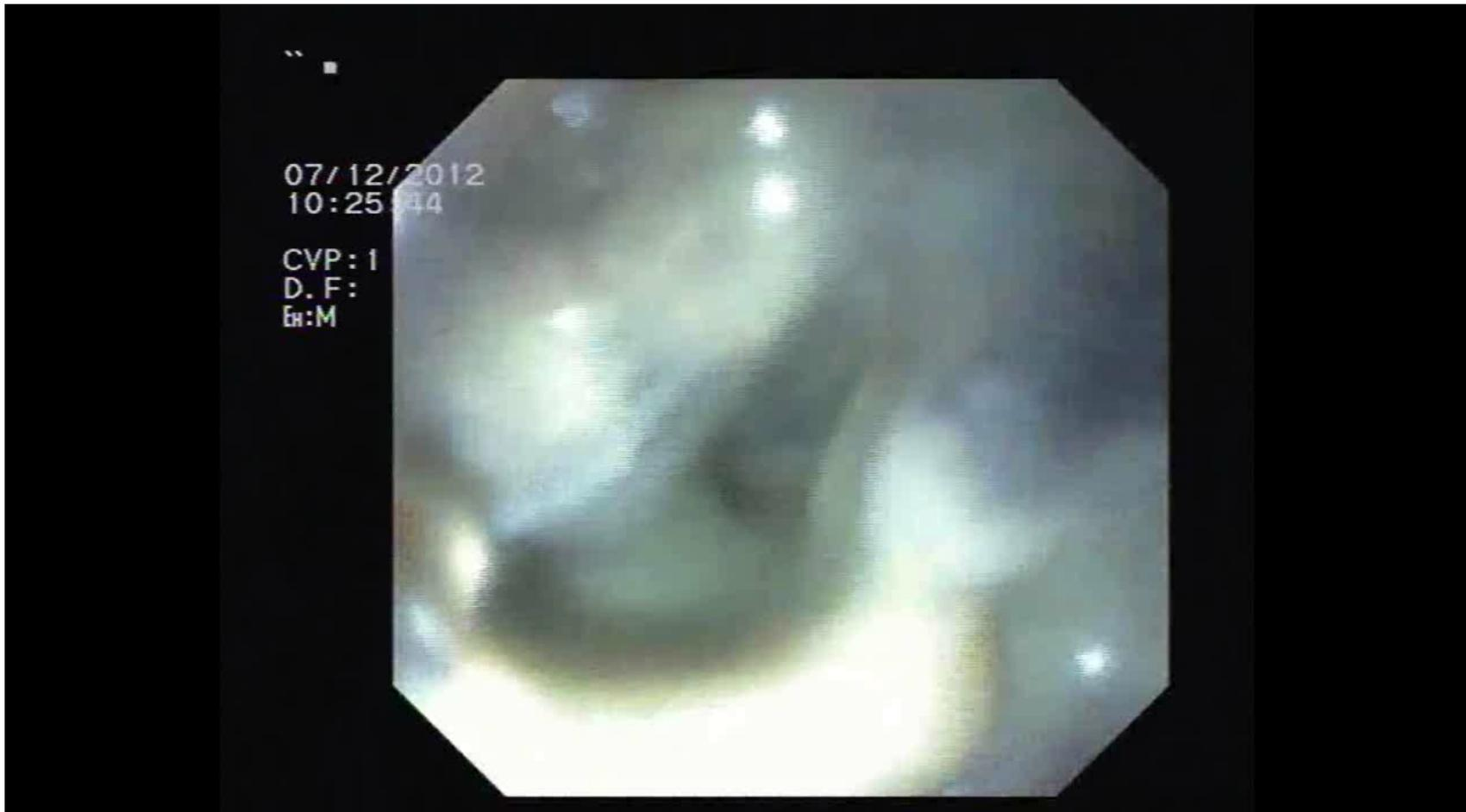

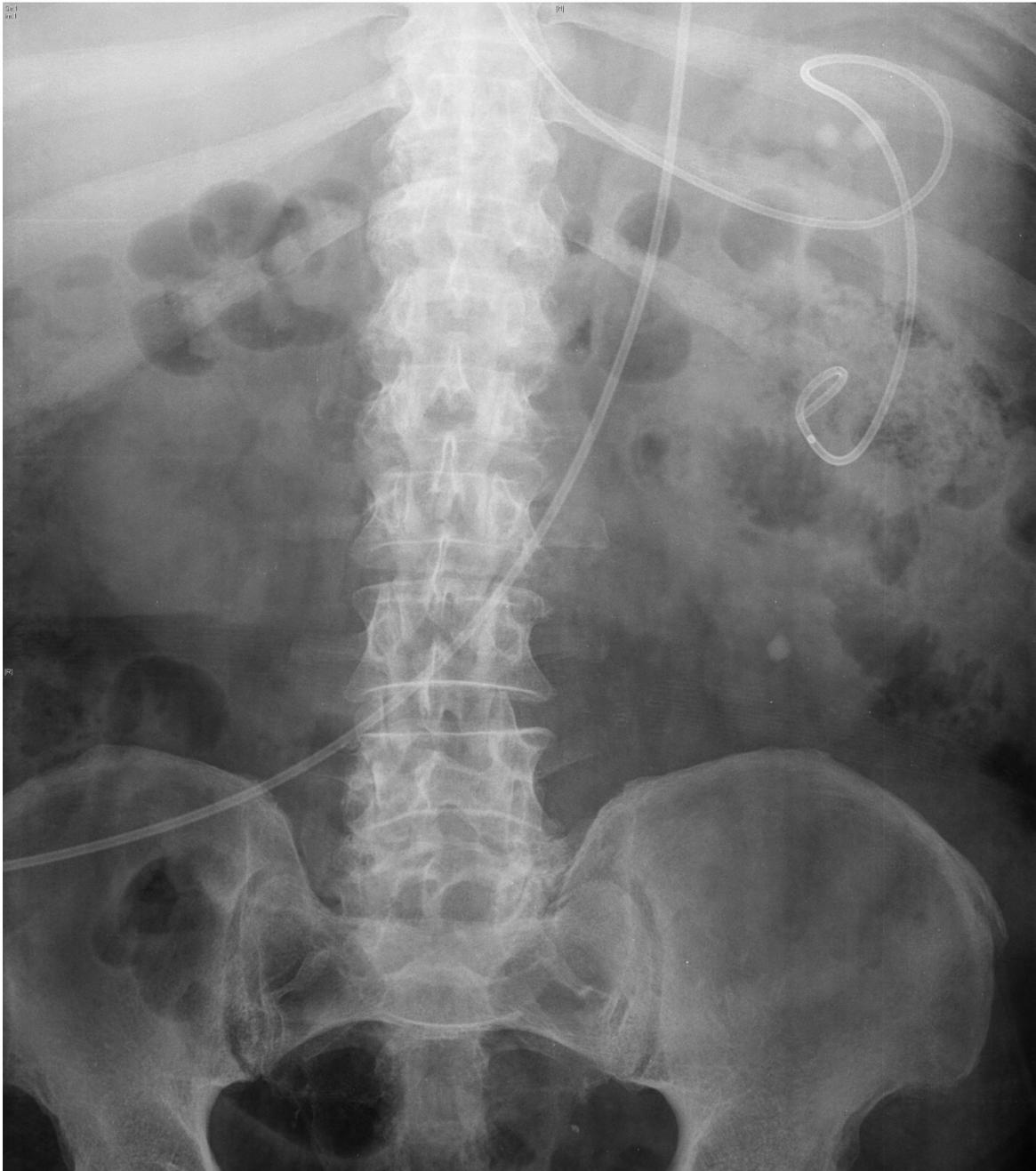

Evolução clínica

Melhoria clínica, analítica e imagiológica

**2 semanas  
depois**



**EDA**

Cavidade quística com escassos detritos necróticos sem evidência de material purulento no seu interior

Retirado dreno naso-quístico

## Evolução clínica

**85 dias de internamento hospitalar**

Alta clinicamente estável

## Evolução clínica

1 ano depois



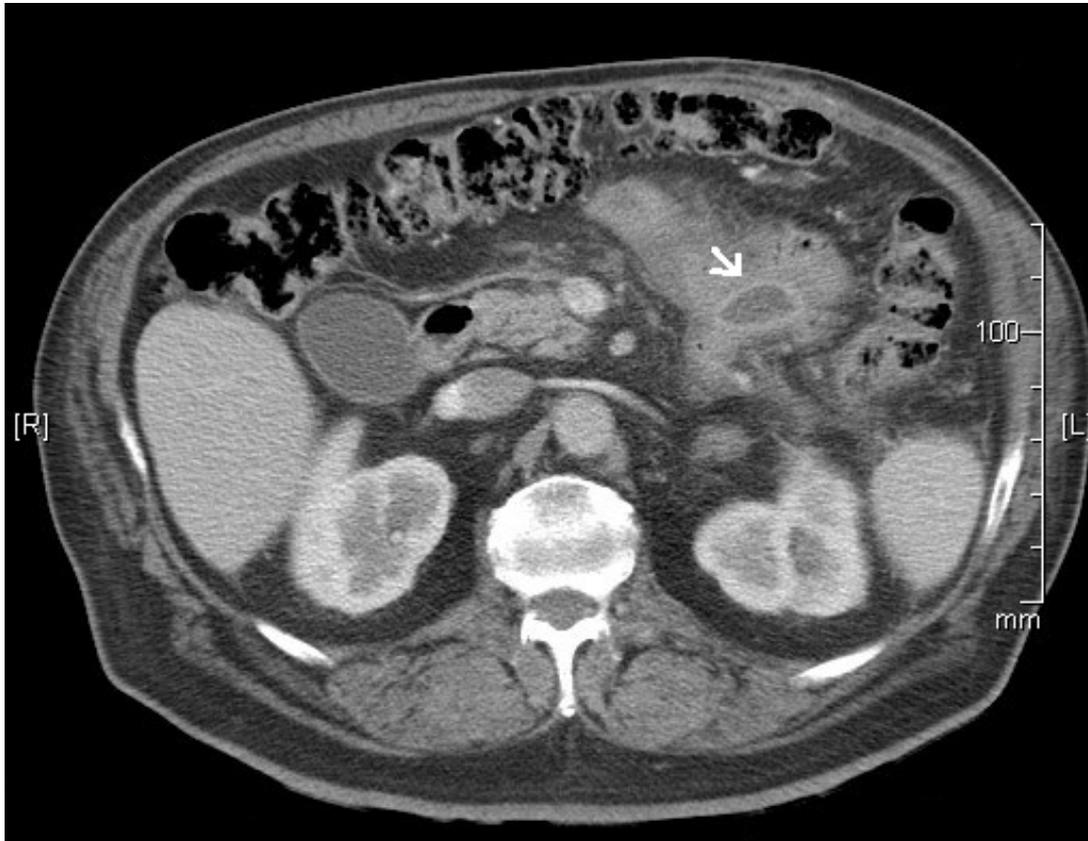

## Evolução clínica

1 ano depois



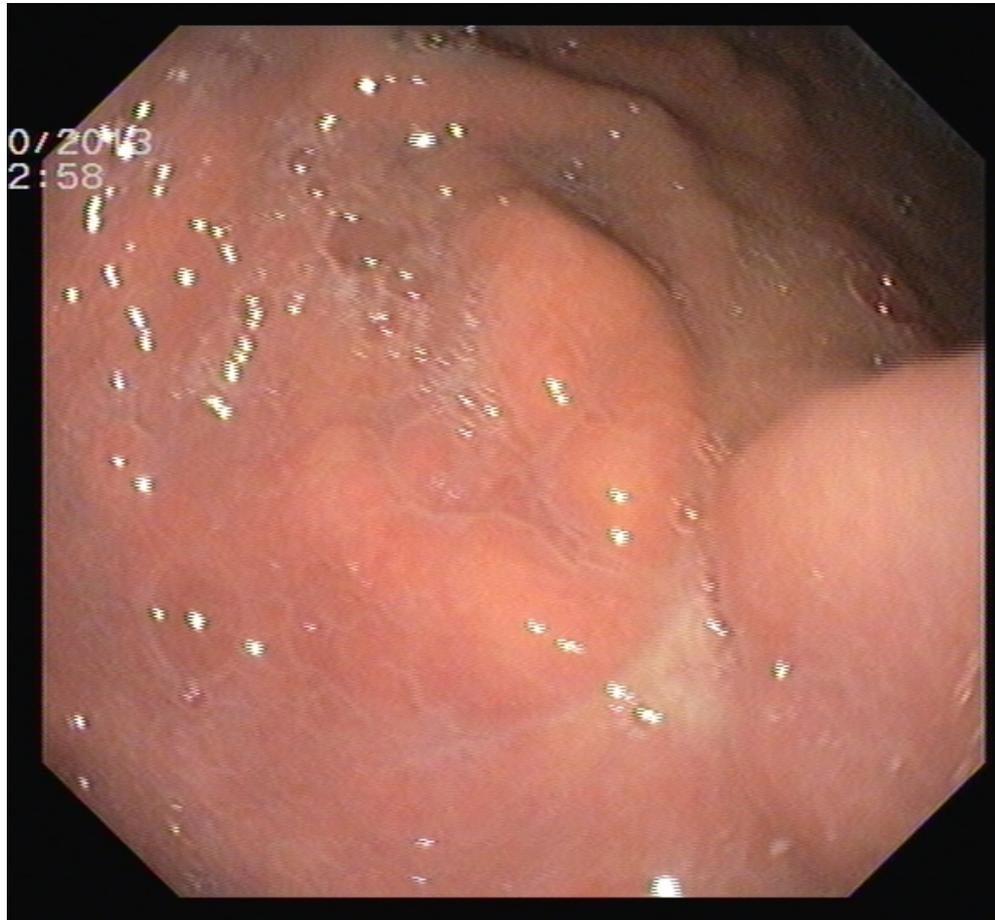

**Centro Hospitalar de Leiria-Pombal**

Martins C., Barbeiro S., Canhoto M., Arroja B., Gonçalves C., Silva F., Cotrim I., Vasconcelos H.

# Necrosectomia pancreática

## - abordagem multidisciplinar e os seus aspectos práticos